

糠秕孢子菌毛囊炎 (*Pityrosporum folliculitis*)



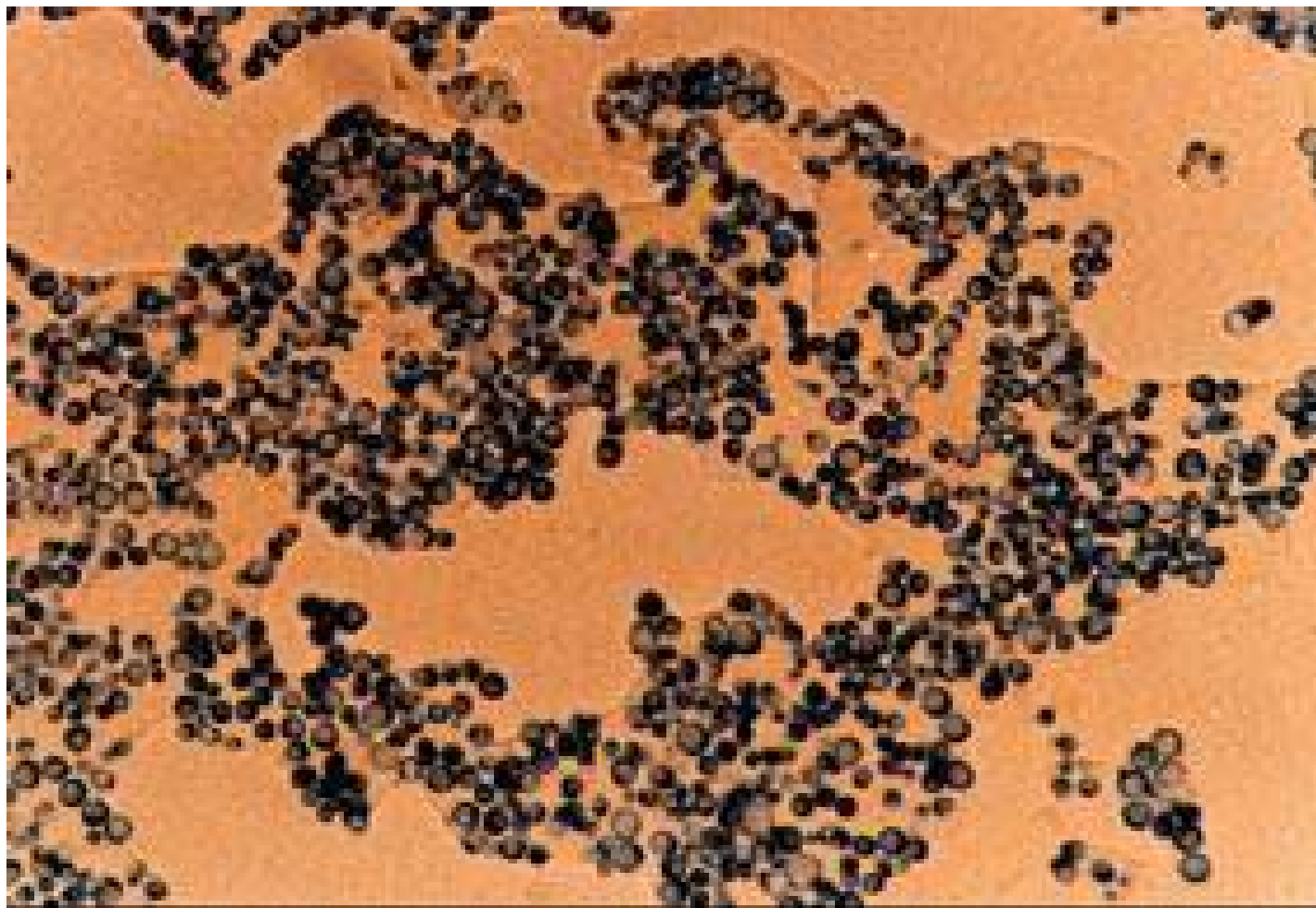

糠秕孢子菌培养物涂片

- 由马拉色菌所致的毛囊炎，曾称糠秕孢子菌毛囊炎。
- 毛囊性半球状红色丘疹，直径2~4mm，有光泽，周围可有红晕
- 好发于胸背部、颈、肩、上臂、腰腹部，散在对称分布，数十至数百个，较密集但不融合，可间杂有小脓疱或黑头粉刺。皮肤较油腻
- 可伴有面部痤疮、花斑癣、多汗、表皮囊肿等，有瘢痕素质者在此毛囊炎基础上可发生瘢痕疙瘩
- 常在使用大剂量广谱抗生素或糖皮质激素基础上发病或加重



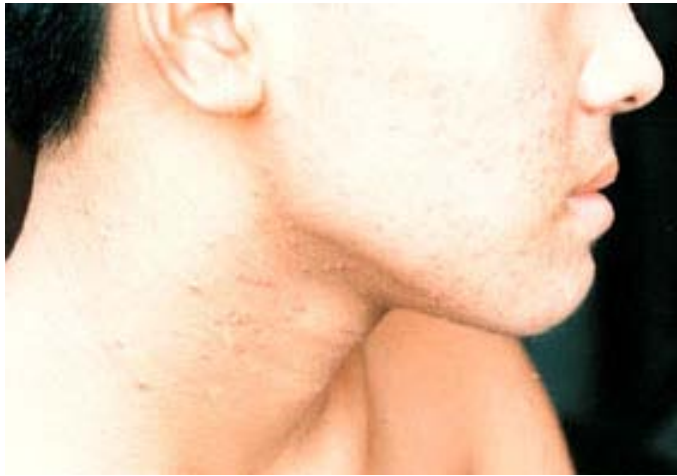

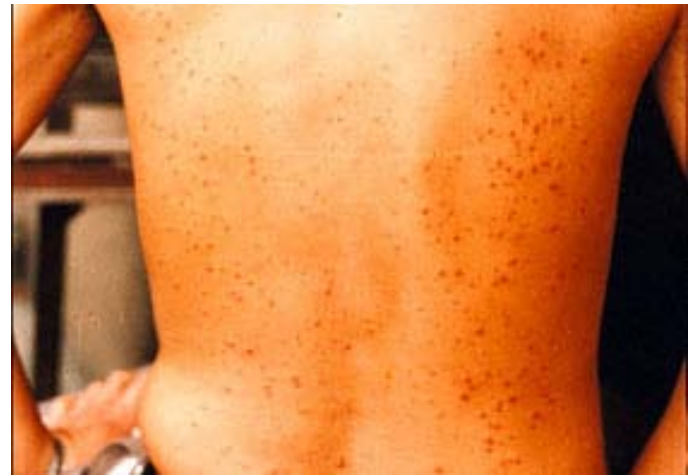

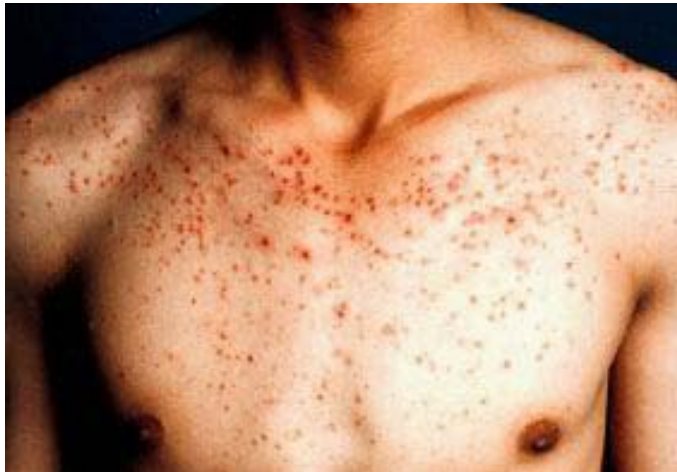

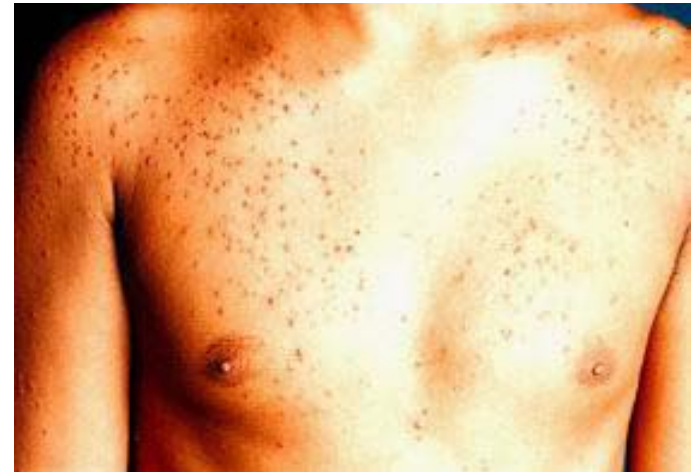

诊断

- 典型皮损
- 镜下查见孢子、含油培养基长出酵母样菌落
- 必要时可做病理检查

鉴别诊断

痤疮

多发性细菌性毛囊炎



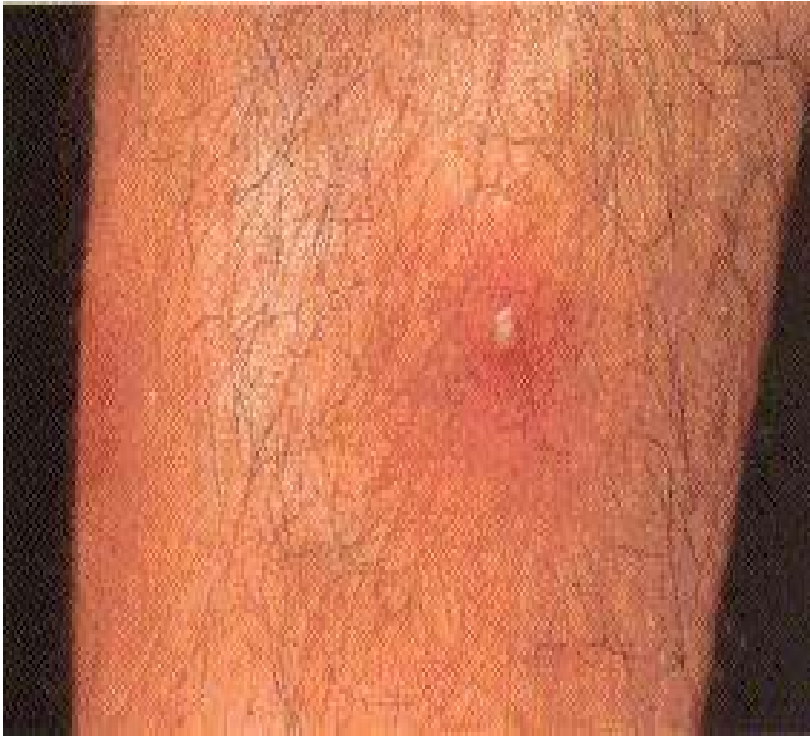

毛囊炎



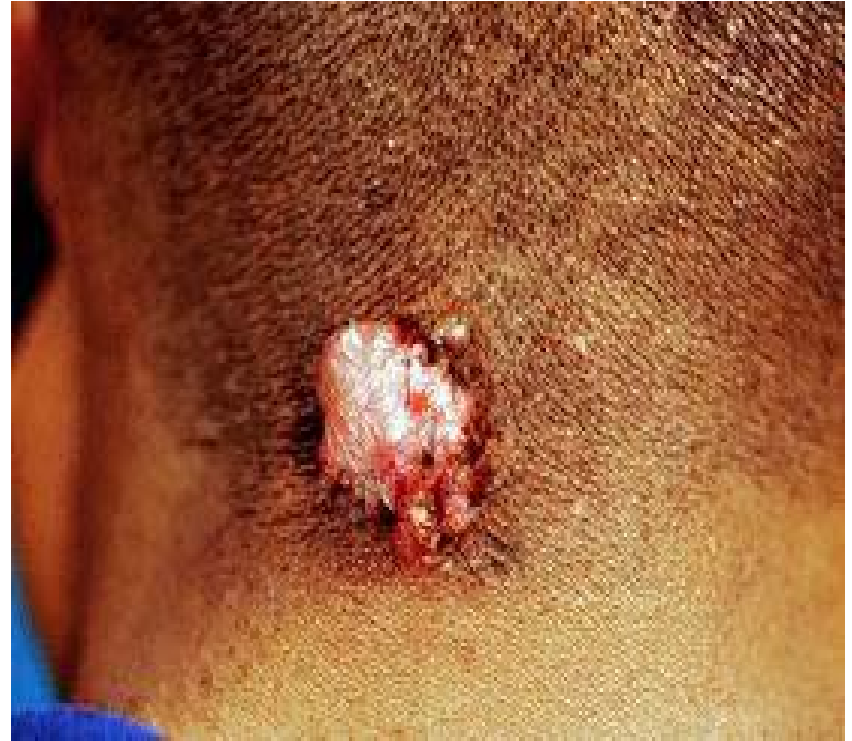

**顶部疤痕疙瘩性
毛囊炎**

治疗

- 尽量去除诱因，停用糖皮质激素或抗生素。
- 口服抗真菌药物。
- 外用抗真菌制剂。