





圆形糠枇孢子菌菌落

Willoolin. Solitien

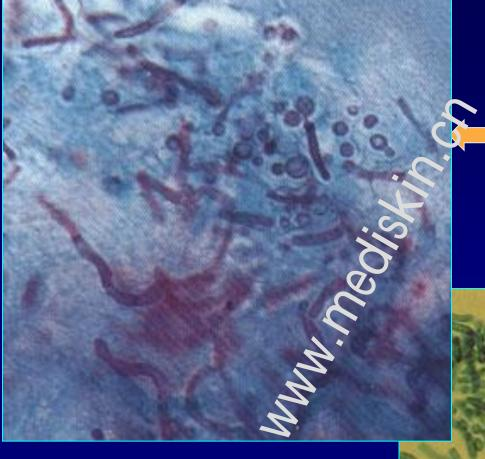

## 花斑癣鳞屑镜检 见糠枇孢子菌

## 

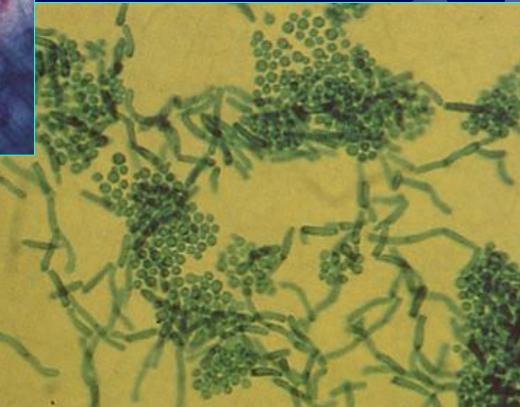

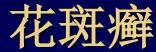

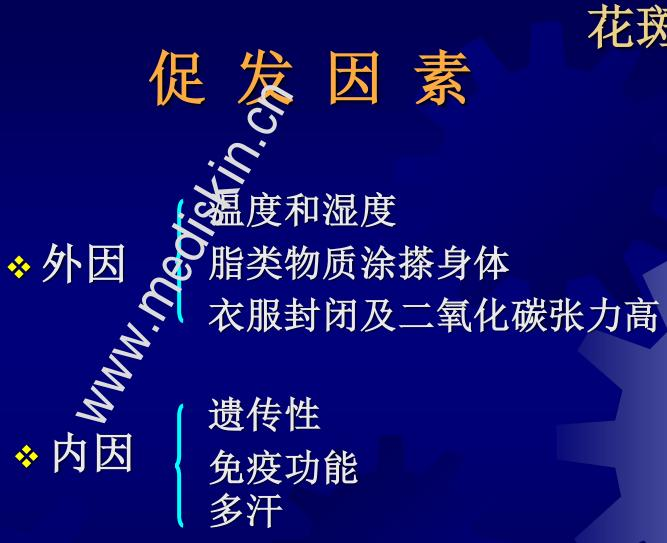

## 糠秕孢子菌引起的其他疾病 \* 浅部感染: 毛囊炎; 岩溢性皮炎; 异位性皮炎 \*深部感染: 败血症,与脂类物质静脉输注有关; 呼吸道感染:腹膜炎:乳腺炎: 化脓性关节炎;鼻窦炎;泪腺炎等







